

Caso clínico 3

ANAMNESIS

- Zapana Vega Amaralyna hc 429649
- EDAD 22 AÑOS
- GI: secundaria completa
- Procedencia VMT
- TIENE SERVICIOS BÁSICOS
- USA SILLA DE RUEDAS ELÉCTRICA.

ANTECEDENTES FISIOLÓGICOS

- PRENATALES: NORMAL
- PARTO NORMAL, PESO AL NACER 3400, ALTA AL DÍA SIGTE
- DPM: CONTROL CEFÁLICO A LOS 3 MESES
- CONTROL TORÁCICO A LOS 10 MESES?
- NO CAMINA.

ANTEC PATOLÓGICOS

- A LOS 8 MESES Y MEDIO NOTARON QUE NO TENÍA ADECUADO CONTROL DE TRONCO.
- A LOS 2 AÑOS LE DX ATROFIA MUSCULAR ESPINAL.
- A LOS 10 AÑOS LE DX ESCOLIOSIS NEUROMUSCULAR
- FEB 2017 DX DE COMUNICACIÓN INTERAURICULAR
- NEUMONÍA EL 2014
- ALERGIA CLINDAMICINA

FUNCIONES BIOLÓGICAS

- ORINA NORMAL
- DEPOSICIONES NORMALES
- LE DEBEN LLEVAR AL BAÑO, Y LA ASISTEN EN LIMPIEZA.

EXAMEN FÍSICO

- PESO 50KG, TALLA 1.44,
- FC 70, FR 18, T° 36.5
- EN SILLA DE RUEDAS. ORIENTADA EN TIEMPO, ESPACIO Y PERSONA, COLABORA.
- NO CAMINA
- RODILLAS EN FLEXIÓN DE 20° NO REDUCTIBLE
- PIES EN EQUINO: DERECHO EN PLANTIFLEXIÓN 10° E IZQUIERDO EN PLANTIFLEXIÓN DE 20°.

- LOGRA CONTROL DE TRONCO EN SEDENTE
- HOMBRO IZQUIERDO DESCENDIDO, TALLE ASIMÉTRICO
- ADAMS+

FUERZA MUSCULAR

MMSS	DERECHO	IZQUIERDP
FLEXIÓN DE HOMBRO	0/5	0/5
FLEXIÓN DE CODO	1/5	1/5
EXTENSIÓN DE MUÑECA	3/5	3/5
FLEXIÓN DE 3ER FALANGE DISTAL	3/5	3/5
ABEDUCCIÓN DEL 5TO DEDO	1/5	1/5
MMII		
FLEXIÓN DE CADERA	1/5	1/5
EXTENSIÓN DE RODILLA	1/5	1/5
DORSIFLEXIÓN	1/5	1/5
PLANTIFLEXIÓN	1/5	1/5
EXTENSIÓN DEL HALLUX	0/5	0/5

DX

- ESCOLIOSIS NEUROMUSCULAR POR ATROFIA MUSCULAR ESPINAL

- LATEALIZACIÓN DORSAL ALTA DERECHA, ÁNGULO DE COBB 62, ÁPEX D4, RV I.
- LATERALIZACIÓN LUMBAR IZQ, ÁNGULO DE COBB 88, ÁPEX L1, ROTACIÓN VERTENRAL IV.



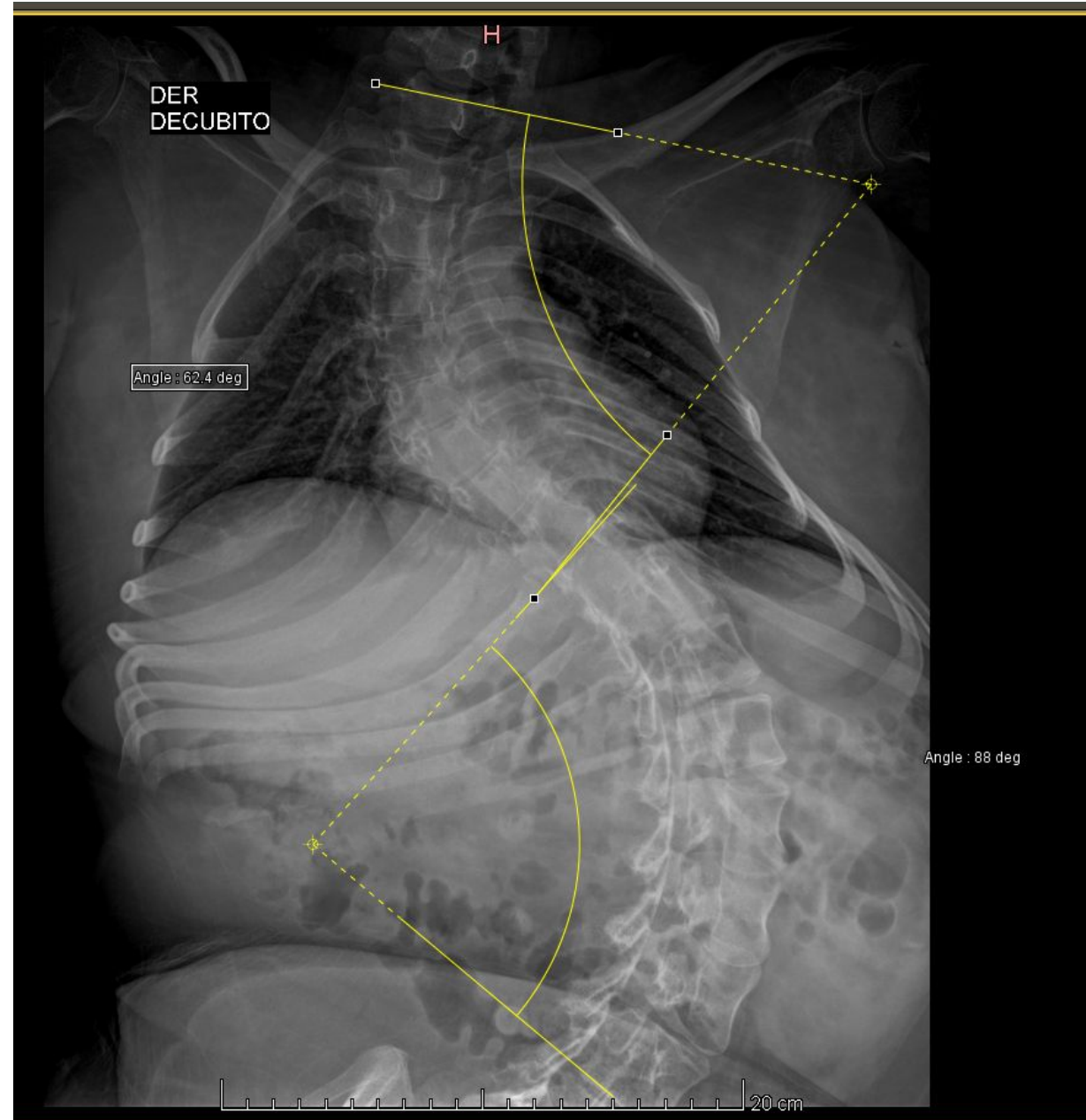

DER
DECUBITO



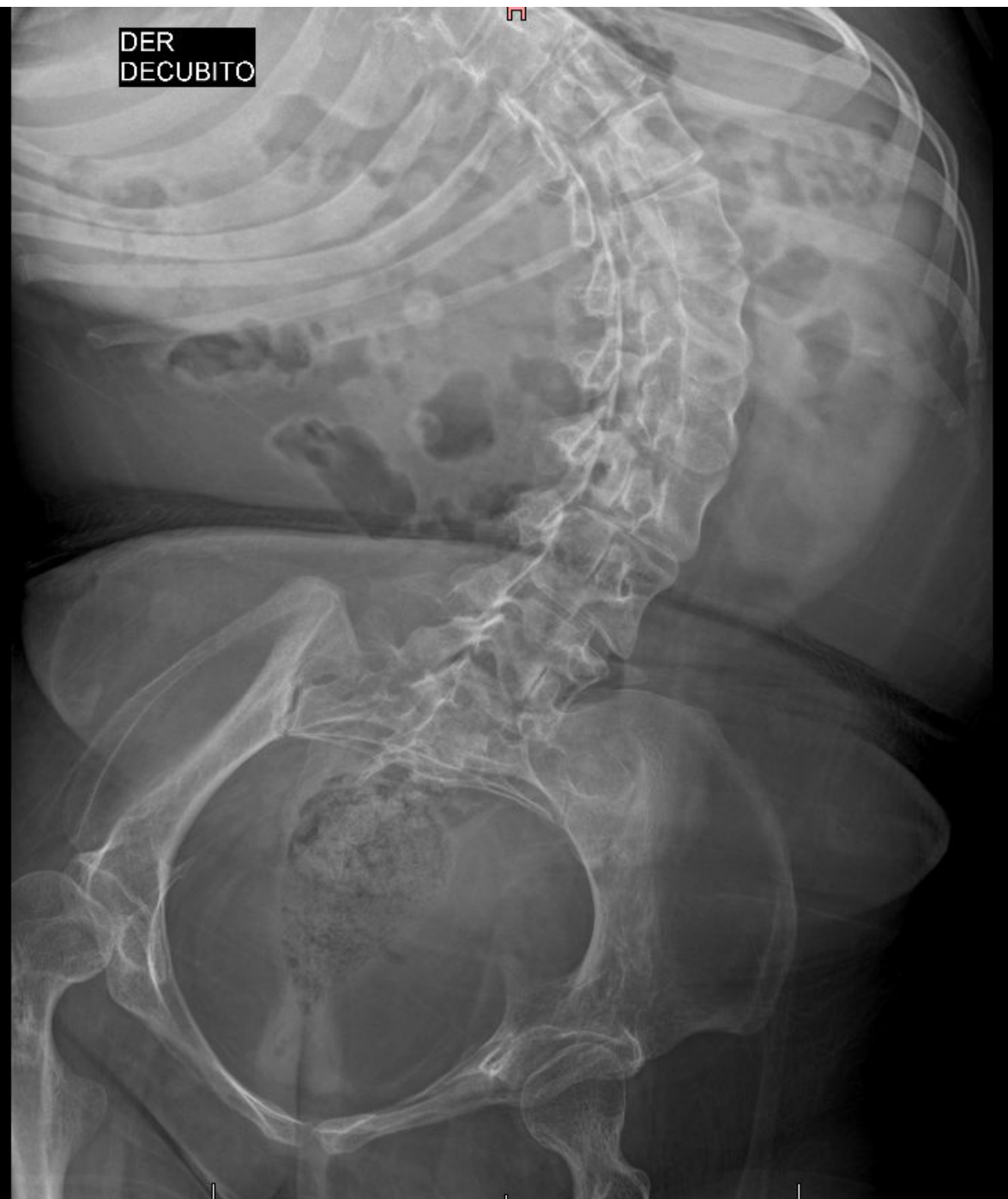

20 cm



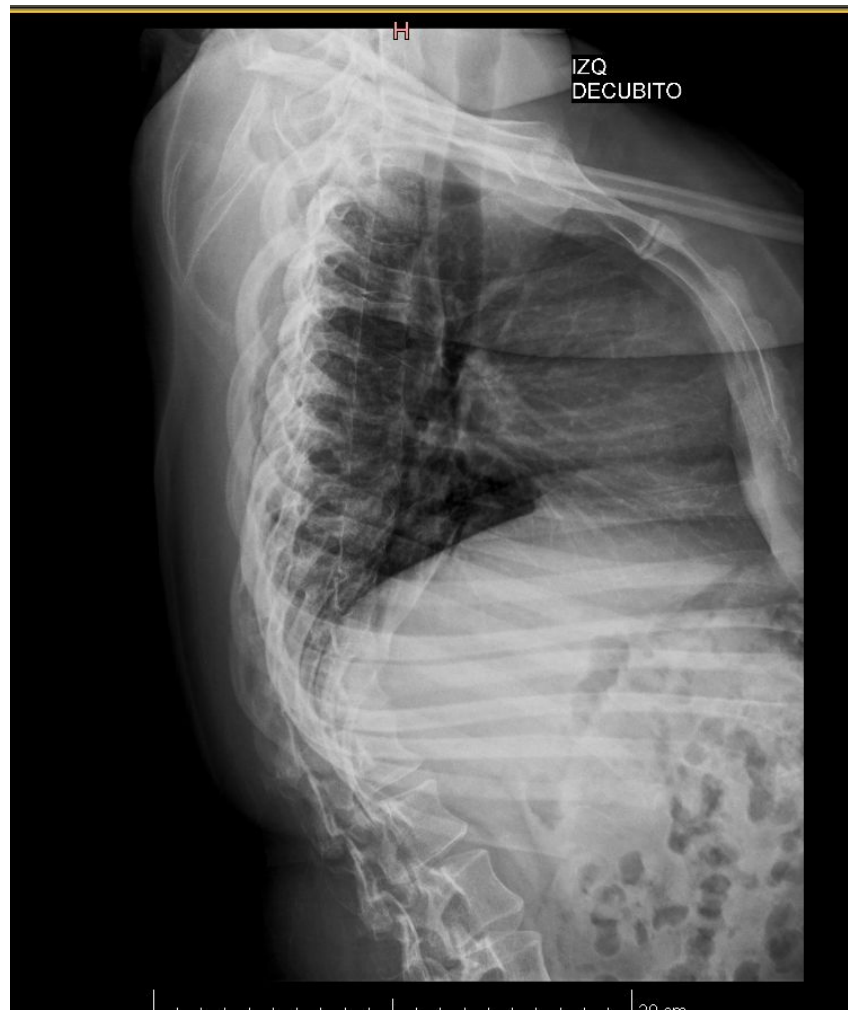

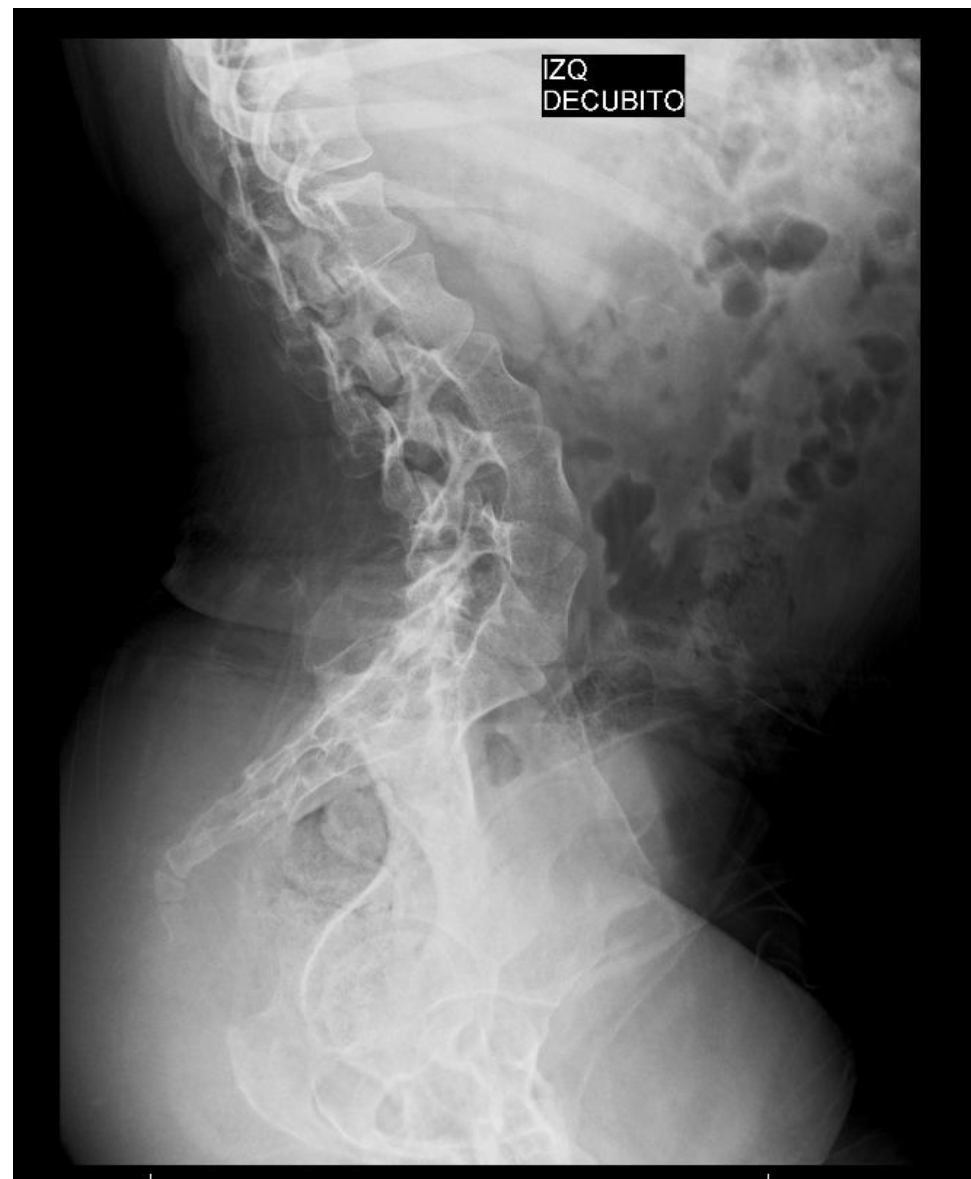

H

R



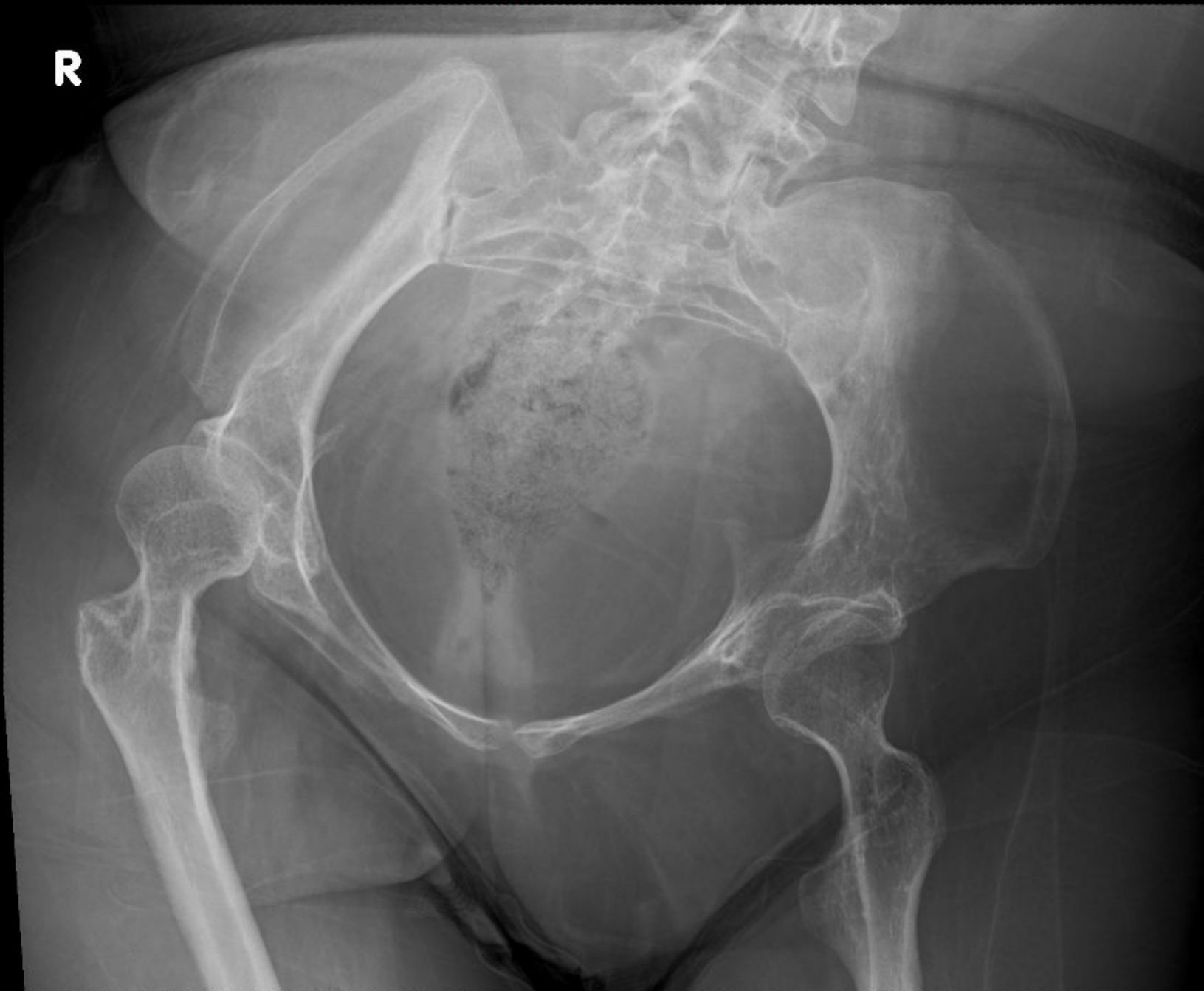

- SE INDICÓ TERAPIA FÍSICA
- TERAPIA OCUPACIONAL
- INTERCONSULTA A CARDIOLOGÍA Y NEUMOLOGÍA
- PENDIENTE VALORAR FUNCIÓN CARDIORESPIRATORIA PARA VER POSIBILIDAD DE CORSÉ RÍGIDO.